



Ficha de Necropsia- Achados Macroscópicos

Necropsia	Nº Registro	Nº Chamada	Data do Encalhe		Data de Entrada	Horário		
159-17	MSC 159-17	158-17	20/07/2017		21/07/2017	13:00		
Tipo de óbito			Data do óbito	Horário do óbito	Data da Necropsia	Horário		
Encontrado morto	Durante o tratamento	Eutanásia				Início	Final	
			20/07/2017		21/07/2017	15:30	17:00	
Procedência					Monitoramento	Acionamento		
Mangue Seco, Bahia					x			
Espécie	Sexo		Estágio de desenvolvimento			Anilha		Nº
	Macho	Fêmea	Filhote	Juvenil	Adulto	Não	Sim	
<i>Chelonia mydas</i>		x			x	x		
Condição da carcaça				Massa corpórea (Kg)	Necropsiador			
Cod 2	Cod 3	Cod 4	Cod 5					
x				76,4	Aline Monteiro			

Histórico

Animal resgatado vivo, com ausência de reflexo ocular e presença de reflexo cloacal. Morreu antes de receber atendimento clínico. Mantido refrigerado até realização da necropsia.

Relatório Macroscópico

Animal magro, com mucosa hipocorada. Pouco conteúdo alimentar no trato digestivo, contendo líquido translúcido no lúmen gástrico. Áreas multifocais hiperêmicas associadas a pequenos fecalomas no intestino. Um exemplar de parasita em meio ao conteúdo fecal. Grande quantidade de muco amarelado fluindo ao corte do parênquima pulmonar e lúmen traqueal e bronquial. Demais órgãos sem alteração macroscópica.

Relatório Microscópico

Aguardando resultado.

Diagnóstico

Afogamento

Causa da Morte

Afogamento

Fotos



Fig 1: Identificação do animal



Fig 2: Identificação do animal



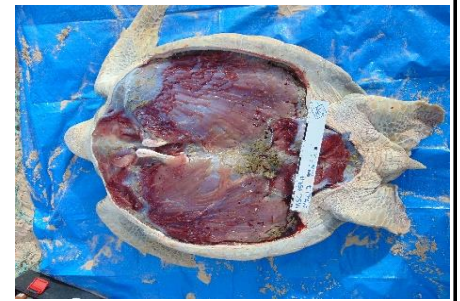

Fig 3: Musculatura peitoral sem alteração



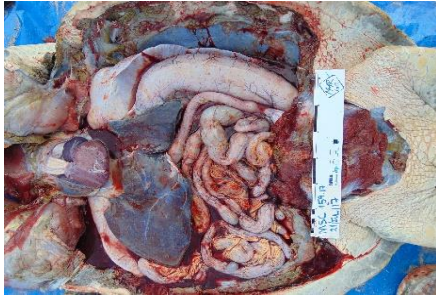

Fig 4: Órgãos *in situ*



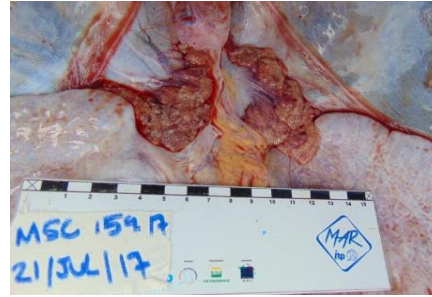

Fig 5: Gônadas



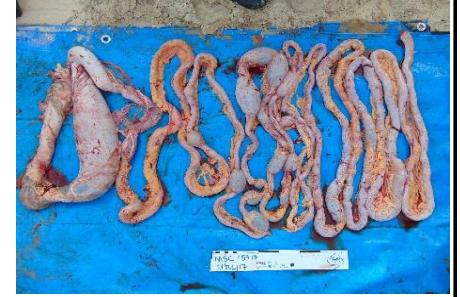

Fig 6: Trato gastroentérico



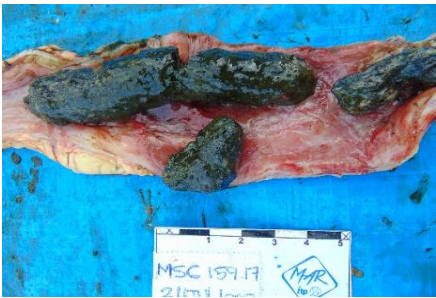

Fig 7: Área de fecaloma intestinal com hiperemia de mucosa



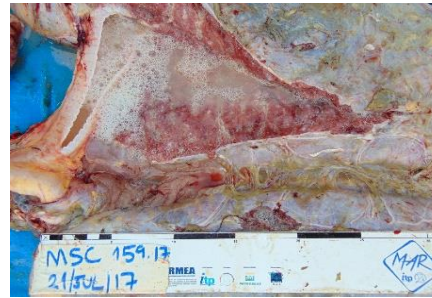

Fig 8: Muco no lúmen bronquial



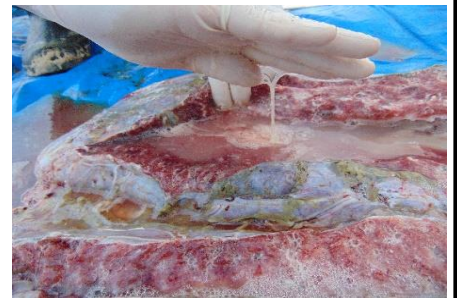

Fig 9: Observar viscosidade do muco

Comentários: A presença de líquido e grande quantidade de muco no pulmão sugere um processo crônico.

Responsável

PRMEA
Programa Regional de Monitoramento de Encalhes e Anomalias

A realização do Programa Regional de Monitoramento de Encalhes e Anomalias é uma medida de avaliação de impactos ambientais exigida pelo licenciamento ambiental federal, conduzido sob ISMA.

Co-Executor



Executor



Empreendedor



Licenciador

