



## Ficha de Necropsia- Achados Macroscópicos

Necropsia	Nº Registro	Nº Chamada	Data do Encalhe		Data de Entrada	Horário		
161-17	BCOII 126-17	145-17	03/07/2017		25/07/2017	09:00		
Tipo de óbito			Data do óbito	Horário do óbito	Data da Necropsia	Horário		
Encontrado morto	Durante o tratamento	Eutanásia				Início	Final	
	x		25/07/2017	08:55	25/07/2017	10:00	11:30	
Procedência					Monitoramento	Acionamento		
Barra dos Coqueiros, Sergipe					x			
Espécie	Sexo		Estágio de desenvolvimento			Anilha		Nº
	Macho	Fêmea	Filhote	Juvenil	Adulto	Não	Sim	
<i>Chelonia mydas</i>	x			x		x		
Condição da carcaça				Massa corpórea (Kg)	Necropsiador			
Cod 2	Cod 3	Cod 4	Cod 5					
x				2,1	Aline Monteiro			

### Histórico

Animal resgatado apresentando lepas aderidas à carapaça. Ao exame clínico observou-se dispneia, sem estertor, apatia e animal mantendo-se responsivo à estímulos externos. Durante o internamento, notou-se urina escura e fezes pastosas. Animal mantido na piscina, com fluabilidade positiva. Os exames hematológicos revelaram severa leucocitose e falência hepática e renal. O exame radiográfico evidenciou presença de corpo estranho na cavidade celomática. A conduta clínica inicial consistiu em terapia de suporte e antibioticoterapia. Durante o manejo, a cavidade oral exalava odor pútrido, havendo modificação na conduta clínica, cessando a alimentação e realizando administração por via oral de óleo mineral.

### Relatório Macroscópico

Animal magro, com mucosas hipocoradas. Escara em extremidade do osso parietal. Musculatura peitoral pálida. Fígado com áreas amareladas puntiformes distribuídas de forma aleatória na superfície capsular e no parênquima do órgão. Acúmulo de papa verde no esôfago. Conteúdo estomacal pútrido. Obstrução da região pilórica secundária à presença de corpo estranho, com área da mucosa correspondente à obstrução contendo múltiplas úlceras medindo em média 0,2cm de diâmetro. Conteúdo intestinal pútrido, enegrecido, firme associado a moderada quantidade de corpo estranho. Mucosa intestinal com áreas focalmente extensas de necrose, principalmente na porção final do intestino, formação de úlceras na mucosa, por vezes transmuralis. Moderada quantidade de líquido fluído ao corte do pulmão. Demais órgãos sem alteração macroscópica.

### Relatório Microscópico

Aguardando resultado.

### Diagnóstico

Impactação gástrica e intestinal por corpo estranho

### Causa da Morte

Interação antrópica com lixo

Fotos



Fig 1: Identificação do animal



Fig 2: Identificação do animal



Fig 3: Identificação do animal



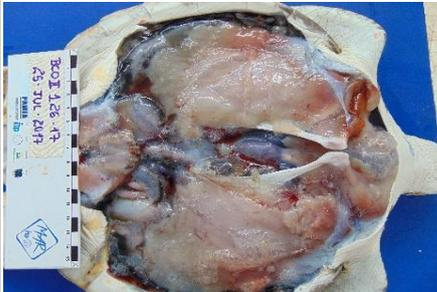

Fig 4: Musculatura peitoral pálida



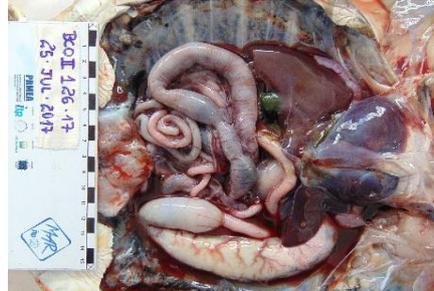

Fig 5: Órgãos *in situ*



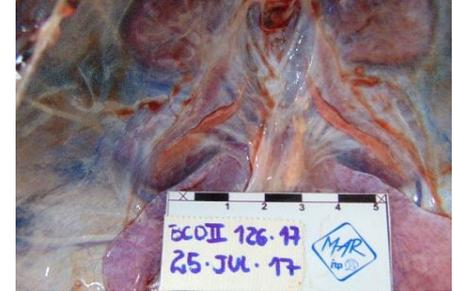

Fig 6: Gônadas



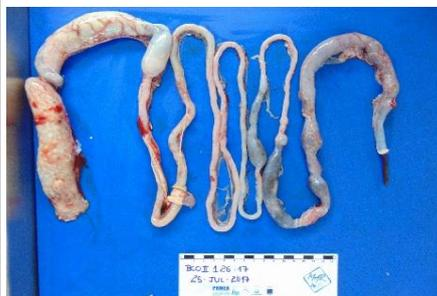

Fig 7: Trato digestivo



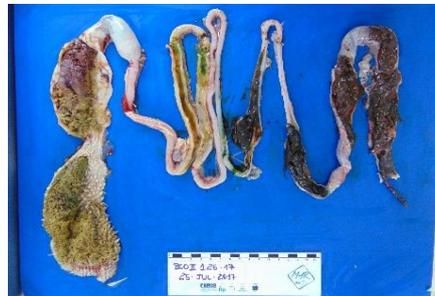

Fig 8: Conteúdo do trato digestivo



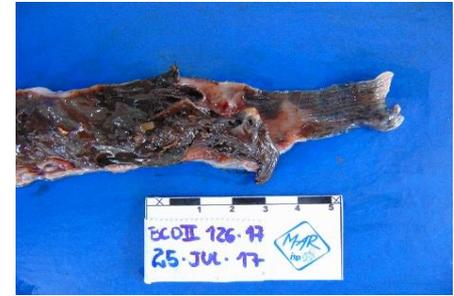

Fig 9: Conteúdo intestinal



Fig 10: Conteúdo esofágico e gástrico



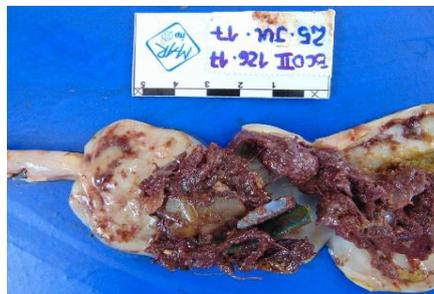

Fig 11: Obstrução em região pilórica



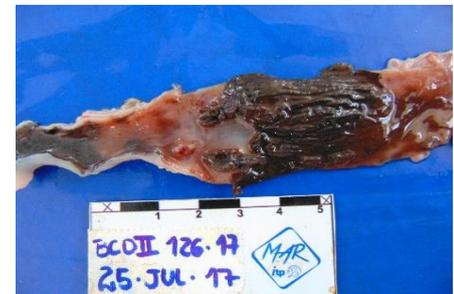

Fig 12: Área extensa de necrose na mucosa intestinal



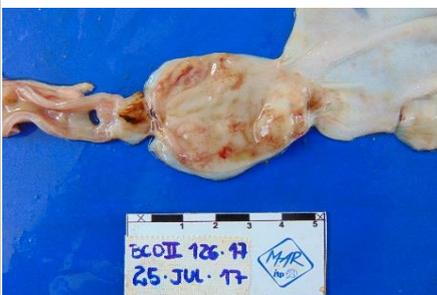

Fig 13: Píloro gástrico com hiperemia e pequenas úlceras



Fig 14: Corpo estranho



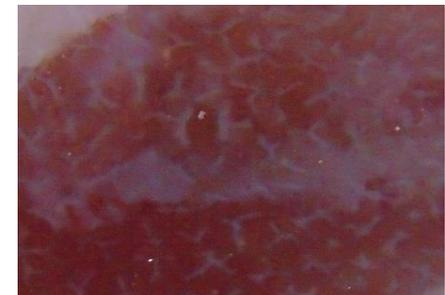

Fig 15: Áreas puntiformes amareladas no fígado



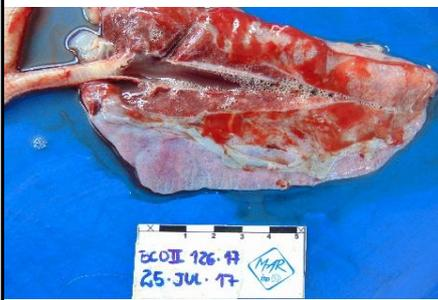

Fig 16: Edema pulmonar

Comentários:

Responsável

**PRMEA**  
Programa Regional de Monitoramento de Ocorrências e Anomalias

A realização do Programa Regional de Monitoramento de Ocorrências e Anomalias e uma medida de avaliação de impactos ambientais exigida pelo licenciamento ambiental federal, conduzido pelo IBAMA.

Co-Executor



Executor



Empreendedor



Licenciador

